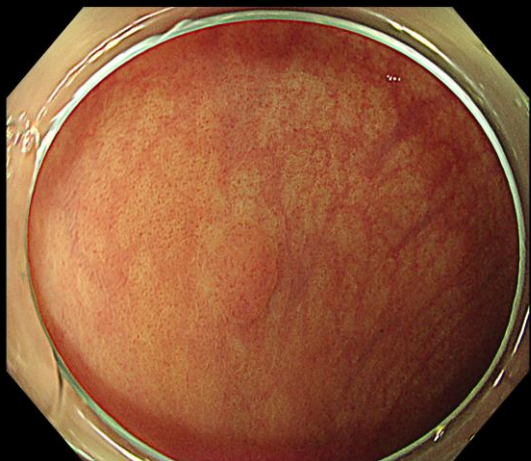
S状結腸約5mmポリープ症例1



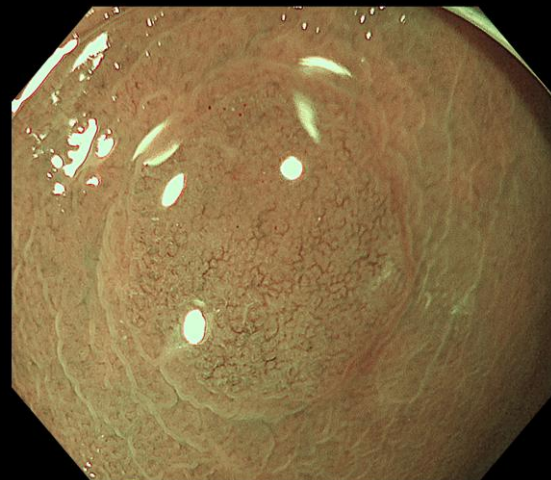

詳細な観察にて
非腫瘍性(過形成ポリープ)
と判断した治療不要症例



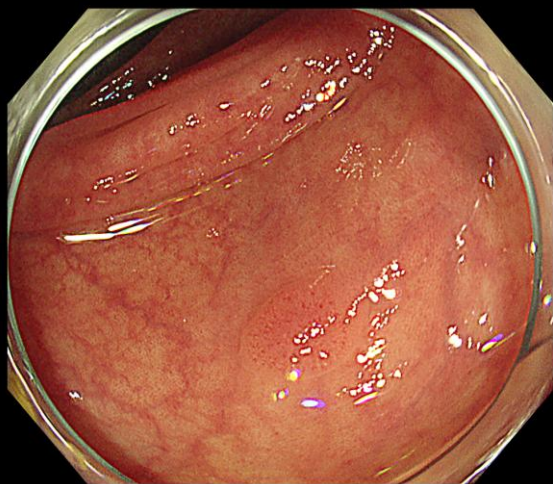

S状結腸約5mmポリープ症例2



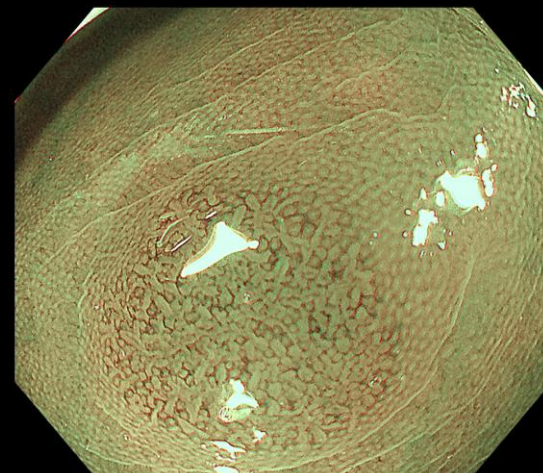

詳細な観察にて
腫瘍性と判断し治療を行った症例